

Ксерорентгенография



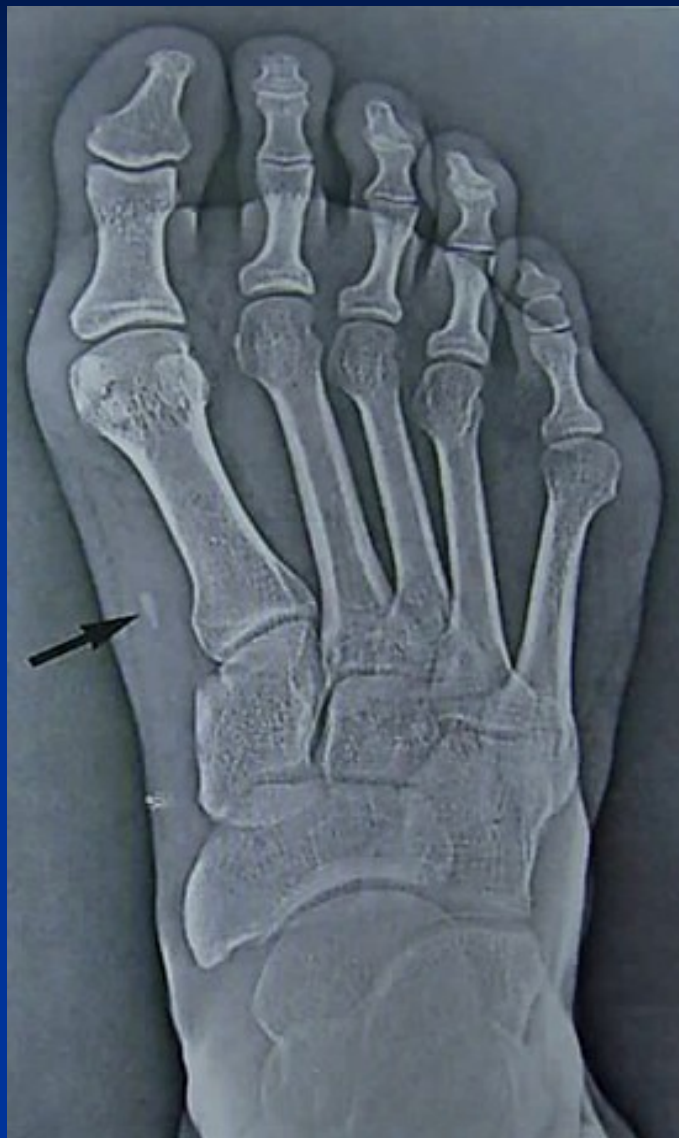

Артрография



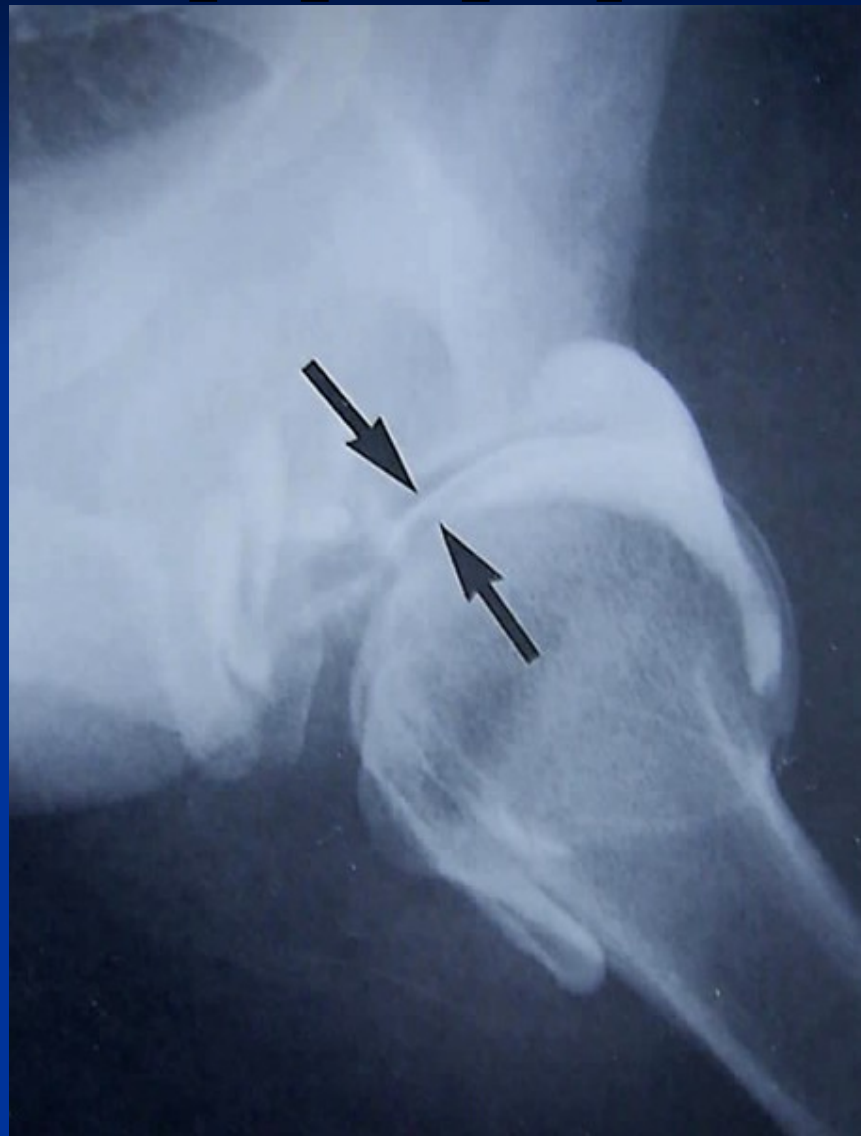

Томография



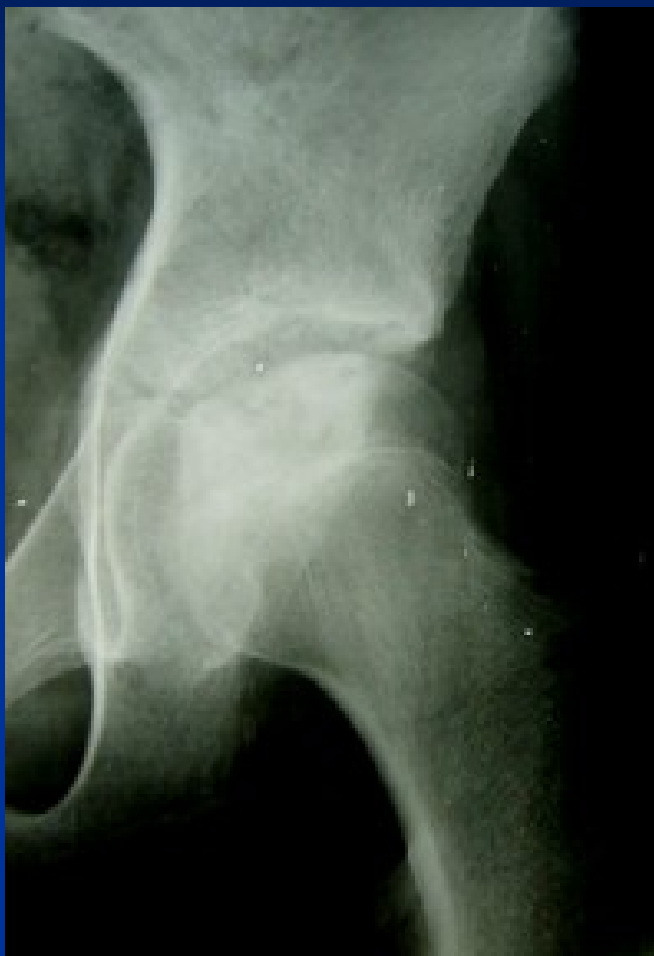

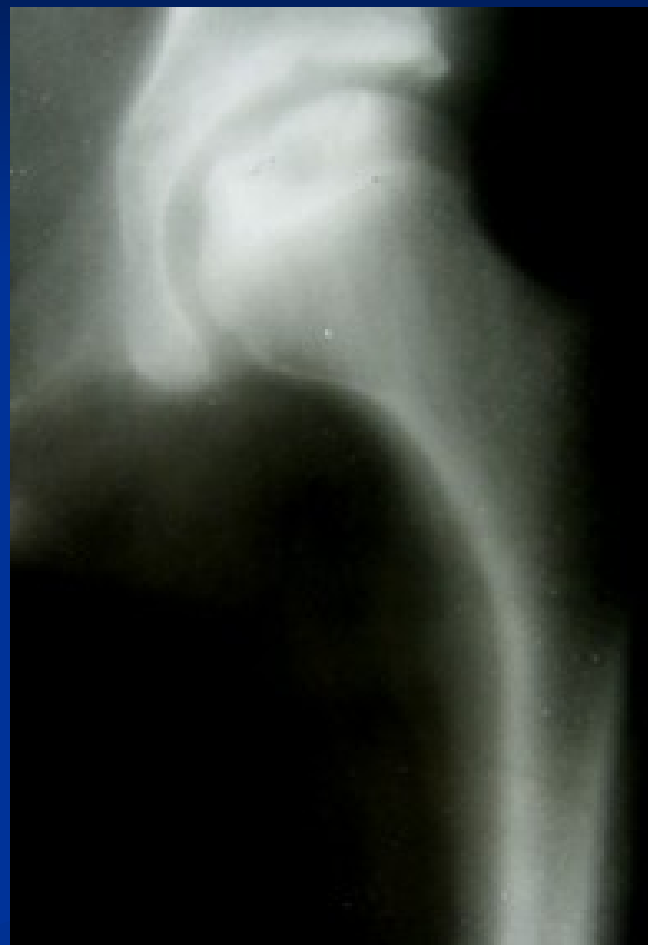

CT



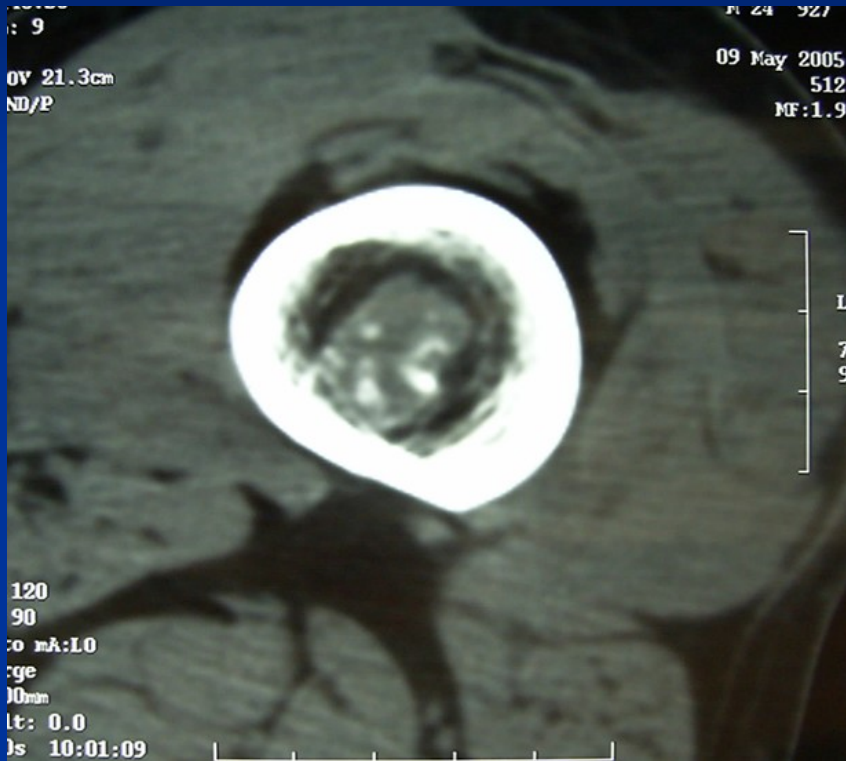

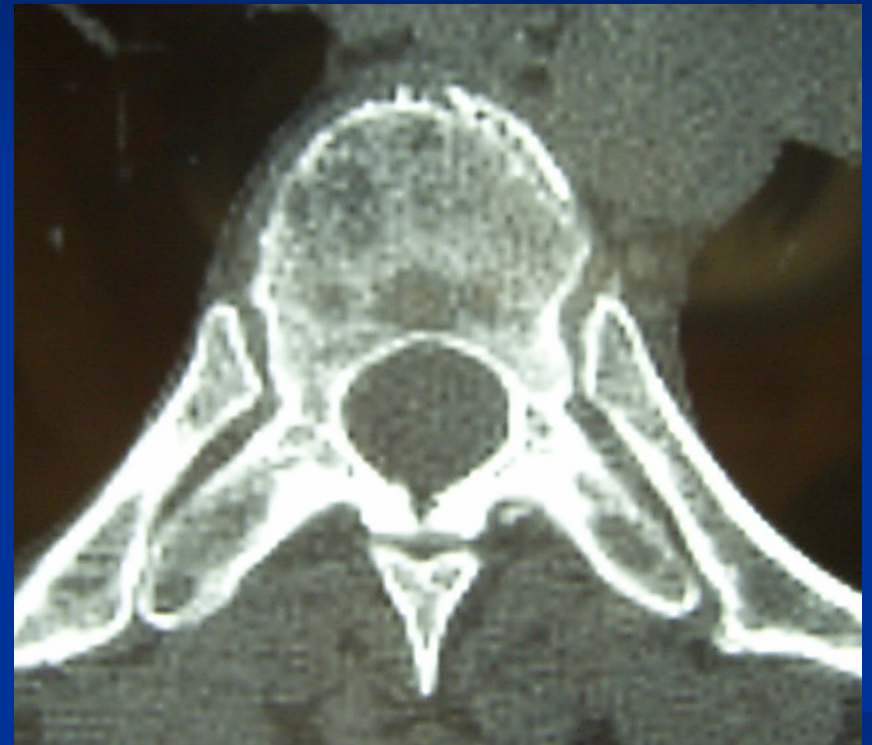

MPT



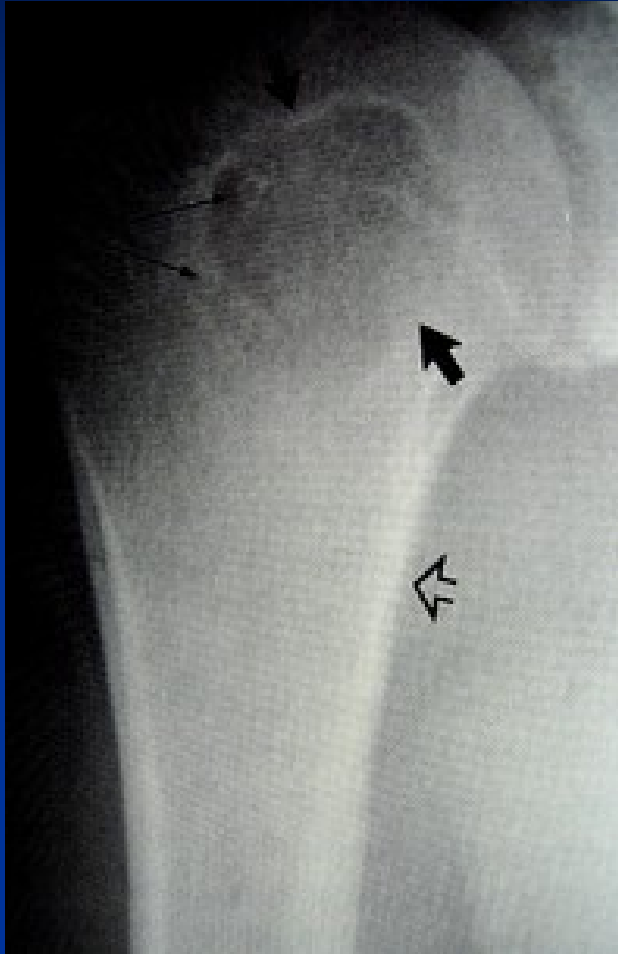

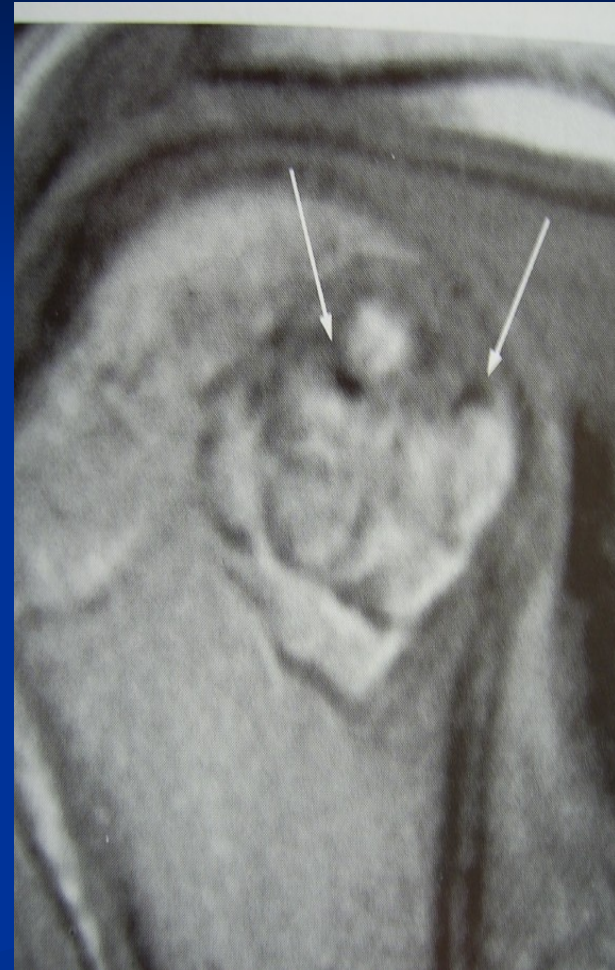

Сцинтиграфия



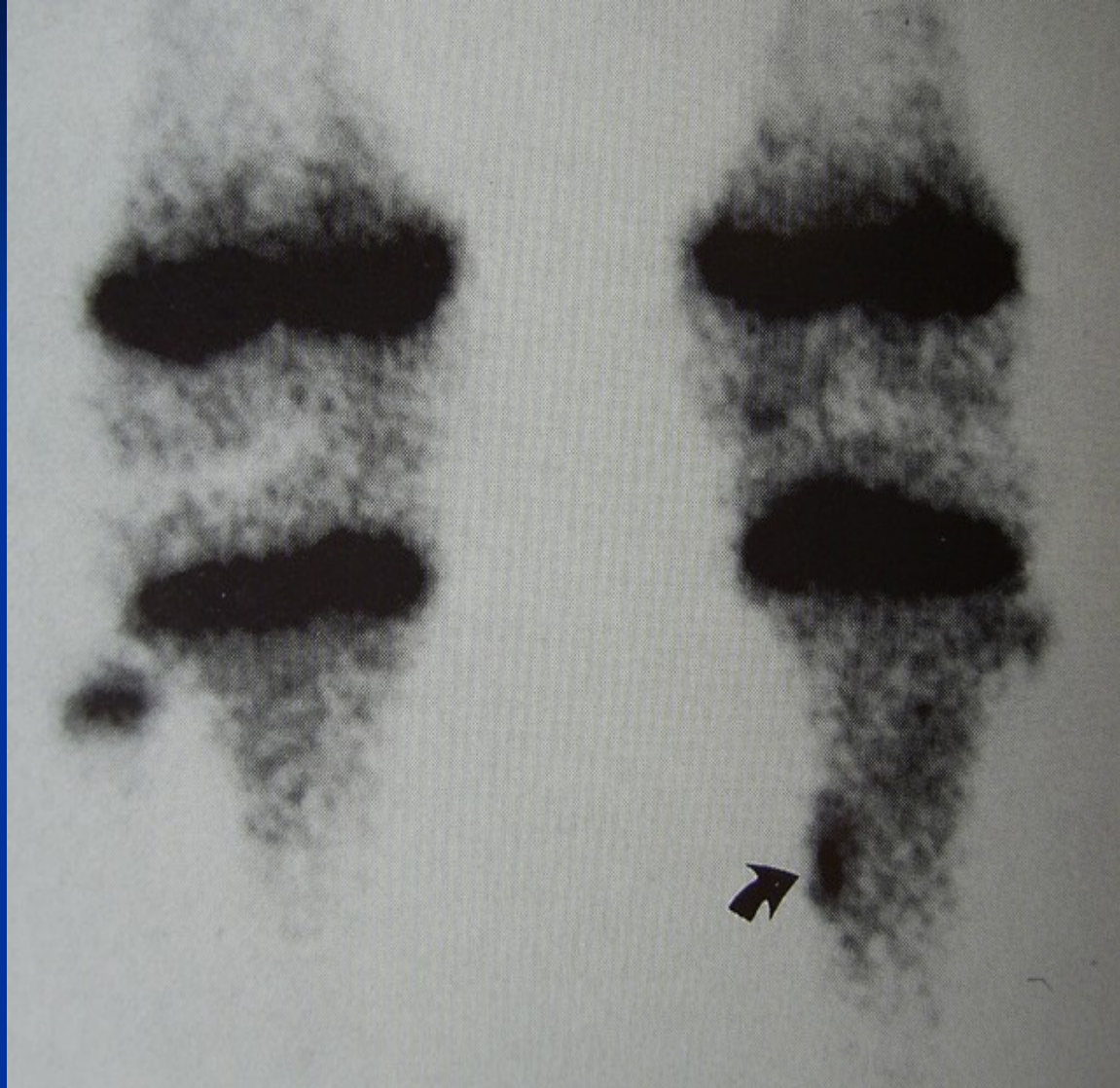

Ехография



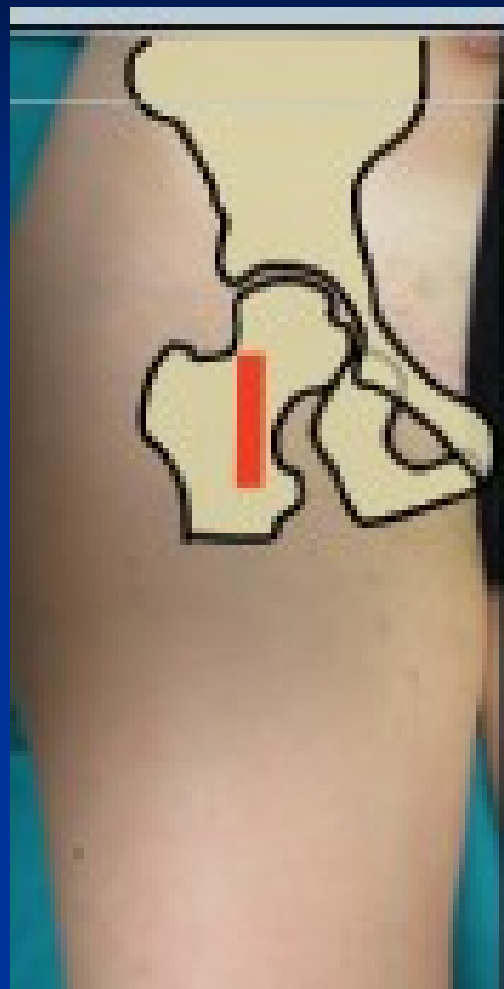

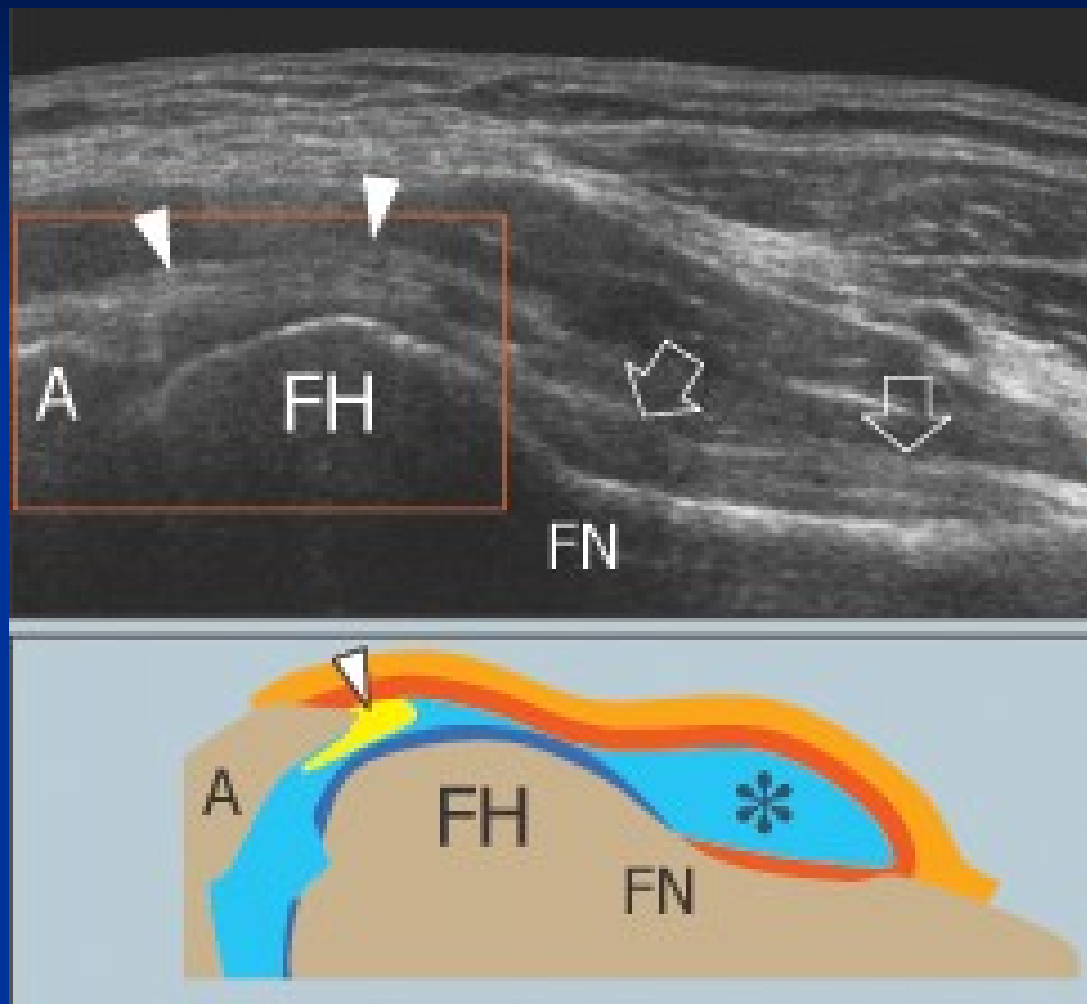

Рентгенологични находки

■ Предварителен анализ

-Клинични данни – възраст, пол, раса, история

-Брой на лезиите

-Симетрия на лезиите

-Засегнати системи

Рентгенологични находки

■ Анализ на лезията

- локализация
- положение в костта
- място, от което започва развитието
- форма
- размери
- очертания

**- цялост на кортекса/изтъняване,
задебеляване, експанзия, деструкция,
фрактура/**

**- поведение на
лезията/остеолитична, остеобластна,
смесена/**

**- матрикс/мастен, хрущялен, костен,
фиброзен/**

- периостален отговор

- мекотъканны промени

- ставни промени

Рентгенологични находки

- Допълнителен анализ
 - други образни изследвания
 - лабораторни изследвания
 - биопсия